

Nome: Rafael Minatto de Martino
Data de nasc: 07/05/1992
Data: 27/09/2022
Médico Solicitante: Dra. Natália Boaventura

ELETRONEUROMIOGRAFIA DOS MEMBROS INFERIORES

COMENTÁRIOS: Paciente em avaliação de pontadas nos membros inferiores de início há um ano.

Estudo de Condução Nervosa:

Velocidades de condução motoras, amplitudes dos potenciais de ação motores e latências motoras distais normais nos nervos dos membros inferiores. Latências das ondas F normais nos nervos tibiais.

Velocidades de condução sensitivas e amplitudes dos potenciais de ação sensitivos normais nos nervos dos membros inferiores.

Reflexo H presente e de latência normal nos nervos tibiais.

Eletromiografia (registro com agulha monopolar):

Não foram observadas alterações de repouso nos músculos proximais e distais dos membros inferiores.

Na contração voluntária, observados potenciais de unidade motora de amplitude, duração e morfologia normais nos músculos proximais e distais dos membros inferiores. O padrão de recrutamento é normal nos mesmos.

CONCLUSÃO:

1. Exame eletroneuromiográfico normal nos membros inferiores.
2. Não há evidências eletroneuromiográficas de neuropatias focais, descargas musculares anormais ou comprometimento radicular nos membros inferiores.

Obs.: A Eletroneuromiografia normal não exclui possibilidade de comprometimento radicular motor desmielinizante e/ou lesão sensitiva pré-ganglionar pura.


Dr. Neuro Rodrigues de Almeida Neto
Neurologista e Neurofisiologista Clínico
CRM-SP 177.995 / RQE 867901

Consideramos muito importante a comunicação entre o colega que solicita o exame e o nosso setor, e colocamo-nos à disposição para quaisquer esclarecimentos ou discussão do caso no tel. 3177-3111.

Nome Completo: Rafael Minatto de Martino

Sexo:

Masc

ID do paciente: 1286

Data Nasc: 07/05/1992

Data da Visita: 27/09/2022 08:02

Idade: 30 Anos

Altura: 1,82 m

SNC

Nervo / Locais	Rec. Site	Onset Lat ms	Peak Lat ms	Amp. 2-3 μ V	Segmentos	Distance mm	Velocity m/s
D Sural - Ankle (Calf)							
Calf	Ankle	2,77	3,60	13,0	Calf - Ankle	140	51
E Sural - Ankle (Calf)							
Calf	Ankle	2,94	3,83	10,7	Calf - Ankle	140	48
D Superficial peroneal - Ankle							
Lat leg	Ankle	2,75	3,71	7,2	Lat leg - Ankle	140	51
E Superficial peroneal - Ankle							
Lat leg	Ankle	2,71	3,56	12,9	Lat leg - Ankle	140	52



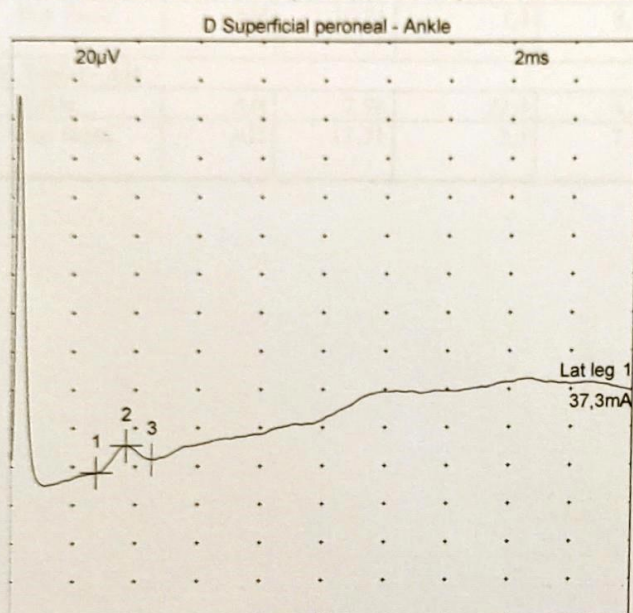

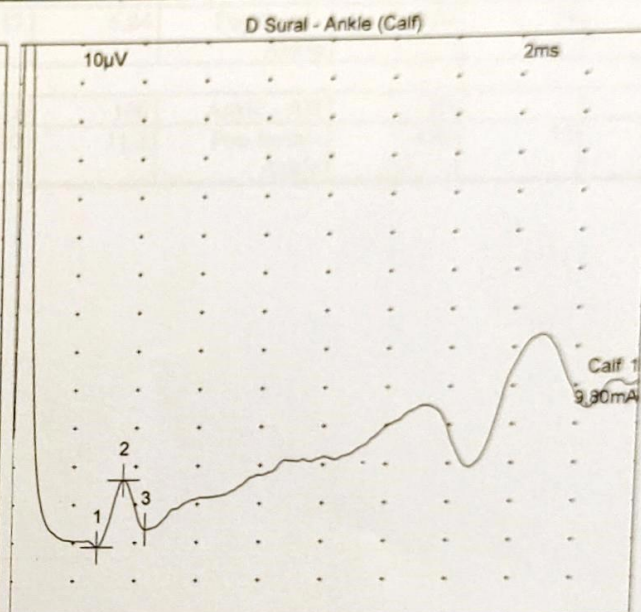

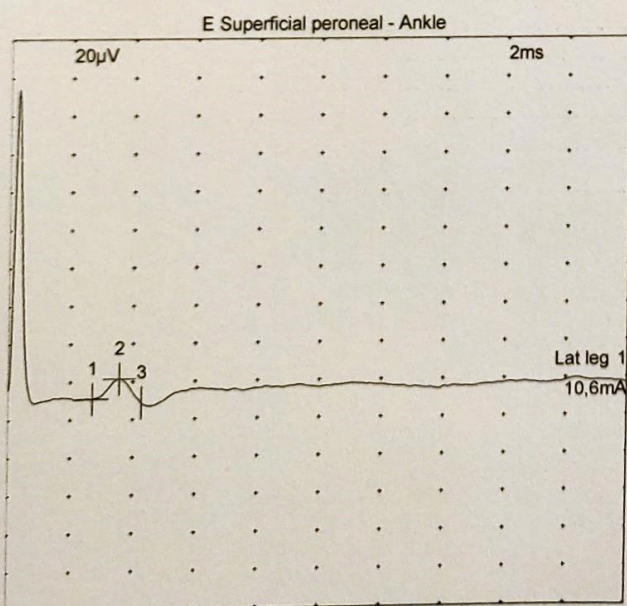

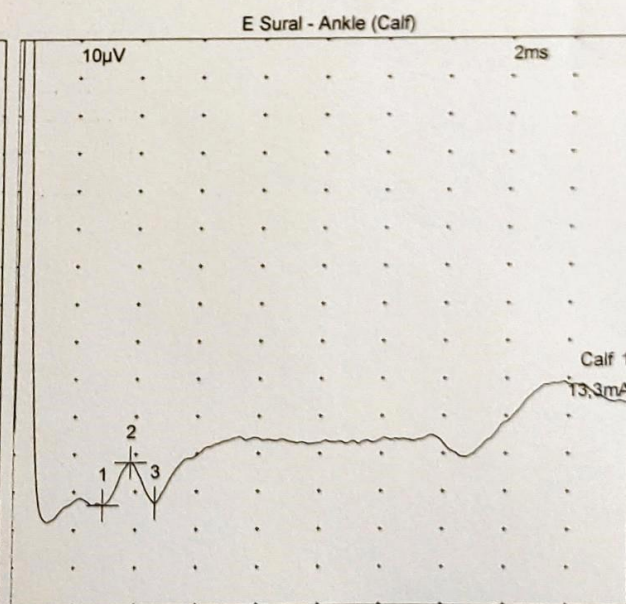

Consideramos muito importante a comunicação entre o colega que solicita o exame e o nosso setor, e colocamo-nos à disposição para quaisquer esclarecimentos ou discussão do caso no tel. 3177-3111.

Nervo / Locais	Muscle	Latency ms	Amplitude mV	Duration ms	Rel Amp %	Segmentos	Distance mm	Velocity m/s	Lat Diff ms
D Peroneal - EDB									
Ankle	EDB	3,38	11,5	5,50	100	Ankle - EDB	70		
Fib head	EDB	10,23	10,6	6,17	92,1	Fib head - Ankle	350	51	6,85
Pop fossa	EDB	11,75	9,1	6,42	86	Pop fossa - Fib head	80	53	1,52
						Pop fossa - Ankle			8,38
E Peroneal - EDB									
Ankle	EDB	3,50	10,1	6,31	100	Ankle - EDB	70		
Fib head	EDB	10,35	9,6	6,96	94,7	Fib head - Ankle	340	50	6,85
Pop fossa	EDB	11,92	9,3	7,08	97,6	Pop fossa - Fib head	80	51	1,56
						Pop fossa - Ankle			8,42
D Tibial - AH									
Ankle	AH	2,50	20,4	6,19	100	Ankle - AH	70		
Pop fossa	AH	10,21	1,4	8,17	6,84	Pop fossa - Ankle	420	54	7,71
E Tibial - AH									
Ankle	AH	2,98	22,4	6,31	100	Ankle - AH	70		
Pop fossa	AH	11,71	2,5	7,10	11,3	Pop fossa - Ankle	450	52	8,73



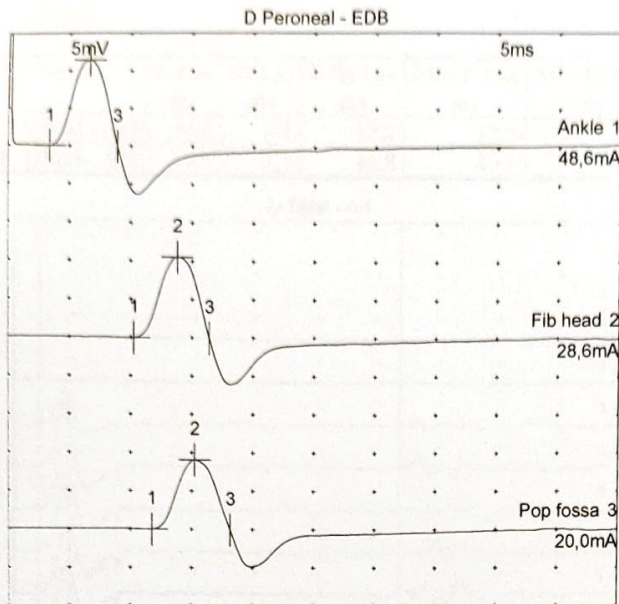

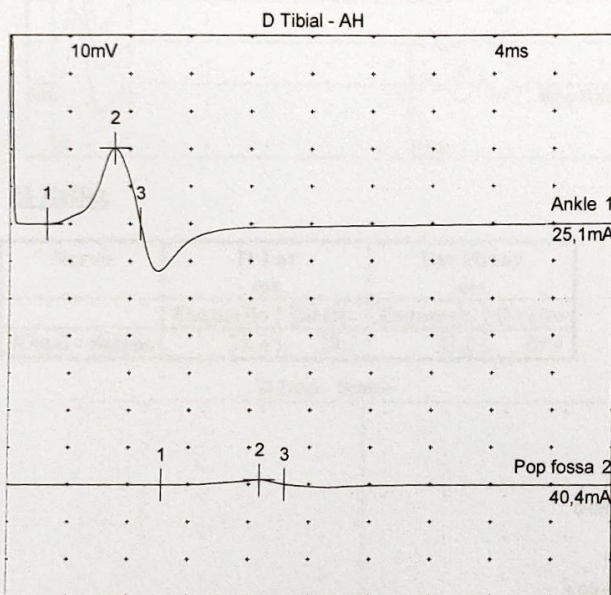

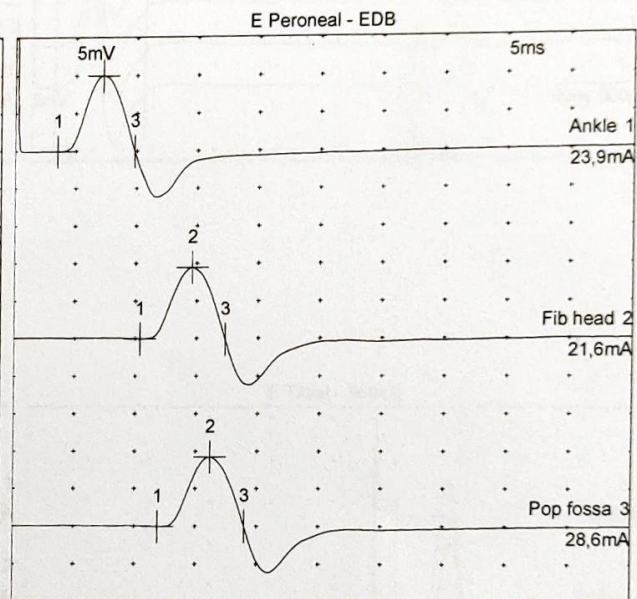

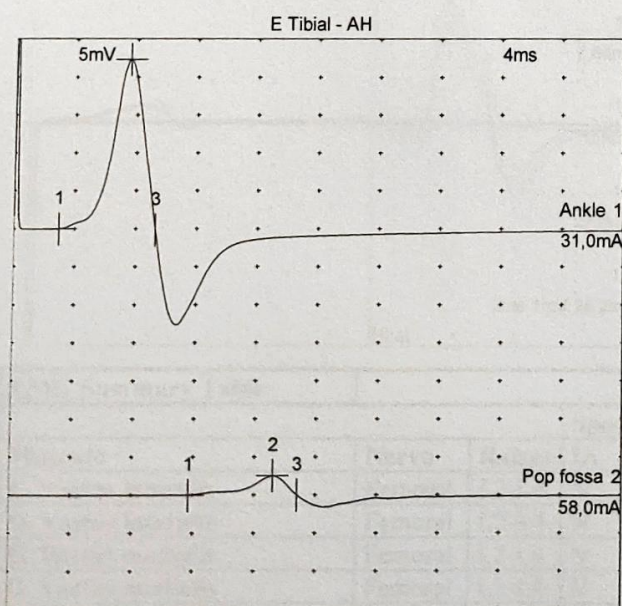

Consideramos muito importante a comunicação entre o colega que solicita o exame e o nosso setor, e colocamo-nos à disposição para quaisquer esclarecimentos ou discussão do caso no tel. 3177-3111.

F Wave

Nervo	F Lat ms	M Lat ms	F-M Lat ms	Min F Lat ms	Min M Lat ms	Min F-M ms
D Tibial - AH	50,8	3,6	47,2	32,2	3,6	28,6
E Tibial - AH	49,9	3,1	46,8	49,9	3,1	46,8



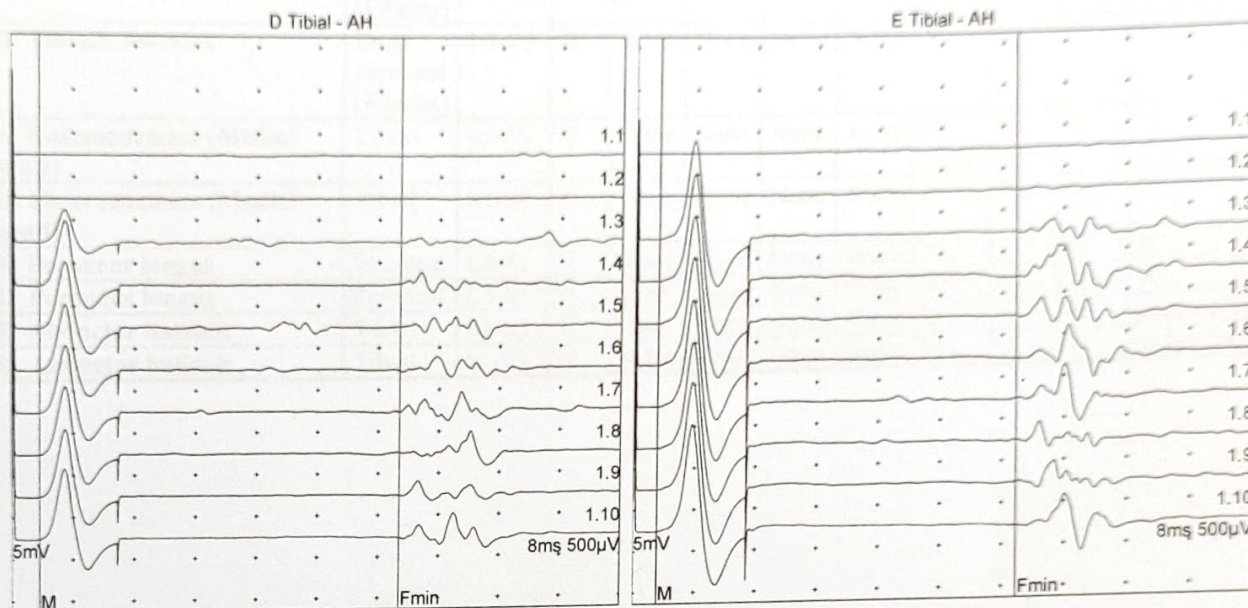

H Reflex

Nervo	H Lat ms		Lat Hmax ms	
	Esquerdo	Direito	Esquerdo	Direito
Tibial - Soleus	28,4	28,2	28,8	29,4



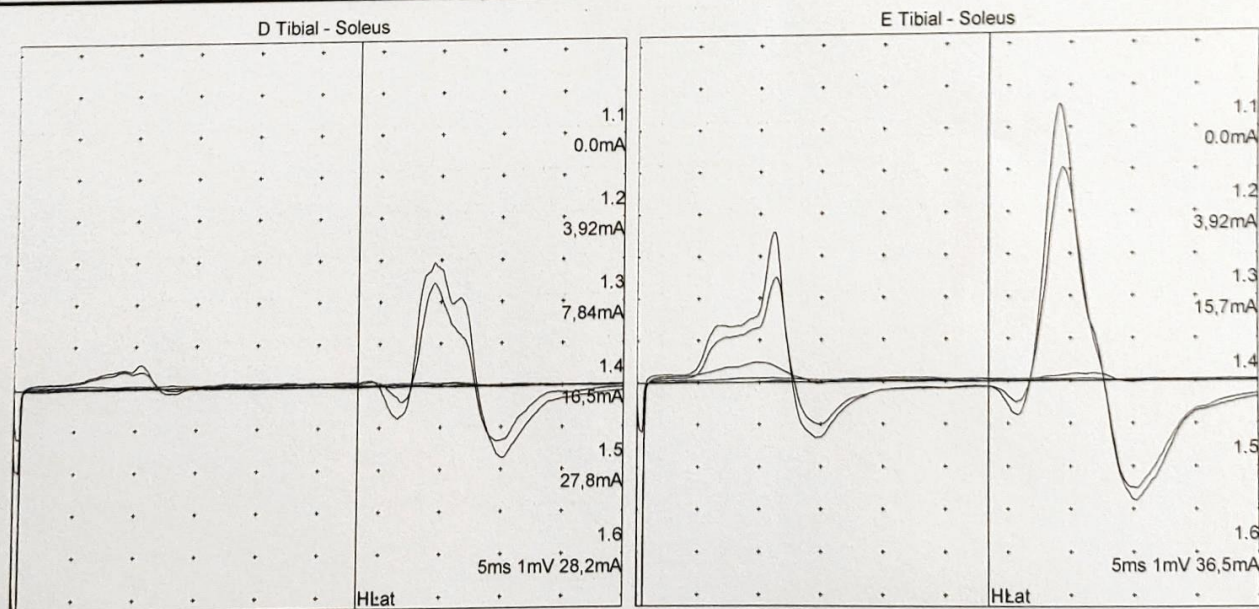

EMG Summary Table		Spontaneous							MUAP			Recruitment
Músculo	Nervo	Raízes	IA	Fib	PSW	Fasc	H.F.	Amp	Dur.	PPP	Pattern	
E. Vastus lateralis	Femoral	L2-L4	N	None	None	None	None	N	N	N	N	
D. Vastus lateralis	Femoral	L2-L4	N	None	None	None	None	N	N	N	N	
E. Vastus medialis	Femoral	L2-L4	N	None	None	None	None	N	N	N	N	
D. Vastus medialis	Femoral	L2-L4	N	None	None	None	None	N	N	N	N	
E. Tibialis anterior	Deep	L4-L5	N	None	None	None	None	N	N	N	N	

Consideramos muito importante a comunicação entre o colega que solicita o exame e o nosso setor, e colocamo-nos à disposição para quaisquer esclarecimentos ou discussão do caso no tel. 3177-3111.

EMG Summary Table											
			Spontaneous					MUAP			Recruitment
Músculo	Nervo	Raízes	IA	Fib	PSW	Fasc	H.F.	Amp	Dur.	PPP	Pattern
	peroneal (Fibular)										
D. Tibialis anterior	Deep peroneal (Fibular)	L4-L5	N	None	None	None	None	N	N	N	N
E. Gastrocnemius (Medial head)	Tibial	S1-S2	N	None	None	None	None	N	N	N	N
D. Gastrocnemius (Medial head)	Tibial	S1-S2	N	None	None	None	None	N	N	N	N
E. Peroneus longus	Peroneal	L5-S1	N	None	None	None	None	N	N	N	N
D. Peroneus longus	Peroneal	L5-S1	N	None	None	None	None	N	N	N	N
E. Abductor hallucis	Tibial	S1-S2	N	None	None	None	None	N	N	N	Incompleto
D. Abductor hallucis	Tibial	S1-S2	N	None	None	None	None	N	N	N	Incompleto

Consideramos muito importante a comunicação entre o colega que solicita o exame e o nosso setor, e colocamo-nos à disposição para quaisquer esclarecimentos ou discussão do caso no tel. 3177-3111.